## TEST DI AUTOVERIFICA

1. Come può essere classificata la protesi totale mobile? Utilizza diversi criteri di classificazione e motiva la risposta. *[v. pagg. 319-320]*
2. Qual è la principale differenza tra la PTM e gli altri tipi di protesi? *[v. pag. 319]*
3. Descrivi i principali fattori di stabilità della PTM distinguendoli in fisici, biologici e meccanici. *[v. pag. 321]*
4. Che cosa si intende per suzione (o sussione)? *[v. pag. 321]*
5. Quali sono i principali esami extraorali effettuati dal clinico sul paziente? *[v. pagg. 322-323]*
6. Che cosa è il piano di Fox? Che cosa permette di valutare? *[v. pag. 323]*
7. Descrivi l'anatomia del paziente edentulo, distinguendo tra arcata superiore e arcata inferiore. *[v. pagg. 324-325]*
8. Qual è il tipo di mucosa più indicato per l'appoggio protesico? *[v. pagg. 325-326]*
9. Che cosa si intende per limite mucogengivale? E per linea di azione? *[v. pag. 326]*
10. Descrivi il procedimento utilizzato dal clinico per rilevare un'impronta dinamica con portaimpronte funzionale. *[v. pagg. 326-327]*
11. Che cosa è la linea del post-dam? *[v. pag. 327]*
12. Qual è il rapporto intermassellare da utilizzare preferibilmente in protesi totale? *[v. pag. 328]*
13. Descrivi la dimensione verticale, indicando alcuni sistemi utili per rilevarla. *[v. pag. 328]*
14. Descrivi le principali funzioni dei valli di registrazione oclusale. *[v. pag. 329]*
15. Che cosa indica la classificazione di Ackermann? Su quale criterio si basa? *[v. pag. 330]*
16. Come avviene il riassorbimento osseo nel paziente edentulo? In quali direzioni si sviluppa nelle due arcate? *[v. pagg. 331-332]*
17. Spiega come influiscono la base protesica, i bordi periferici e il montaggio dei denti sulla stabilità di una protesi totale. *[v. pagg. 333-341]*
18. Spiega perché è importante rispettare la zona neutra nel montaggio dei denti artificiali. *[v. pag. 338]*
19. Che cosa è la linea di Pound? E l'area di Pound? *[v. pagg. 338, 342]*
20. Perché secondo molti Autori è consigliabile non montare il secondo molare? *[v. pag. 342]*
21. Che cosa si intende per abrasione ad linguem? E per abrasione ad palatum? In quale dei due casi è consigliabile eseguire un montaggio anticollotta di Monson? Motiva la risposta. *[v. pag. 343]*
22. Descrivi le principali lesioni delle mucose che possono verificarsi in seguito alla messa in situ di una PTM e gli eventuali interventi correttivi. *[v. pagg. 344-345]*
23. Indica il nome corretto dei dettagli anatomici indicati in figura.



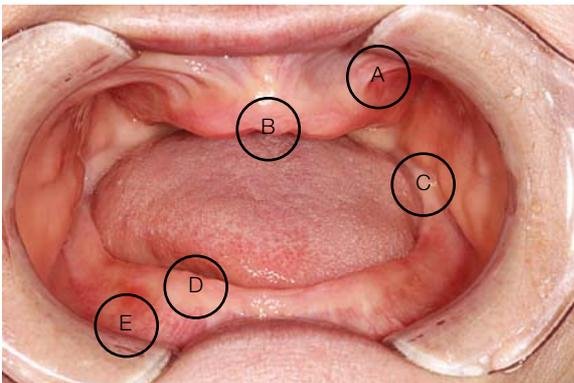

- A. frenulo laterale
- B. papilla incisale
- C. trigono retromolare
- D. cresta alveolare
- E. fornice